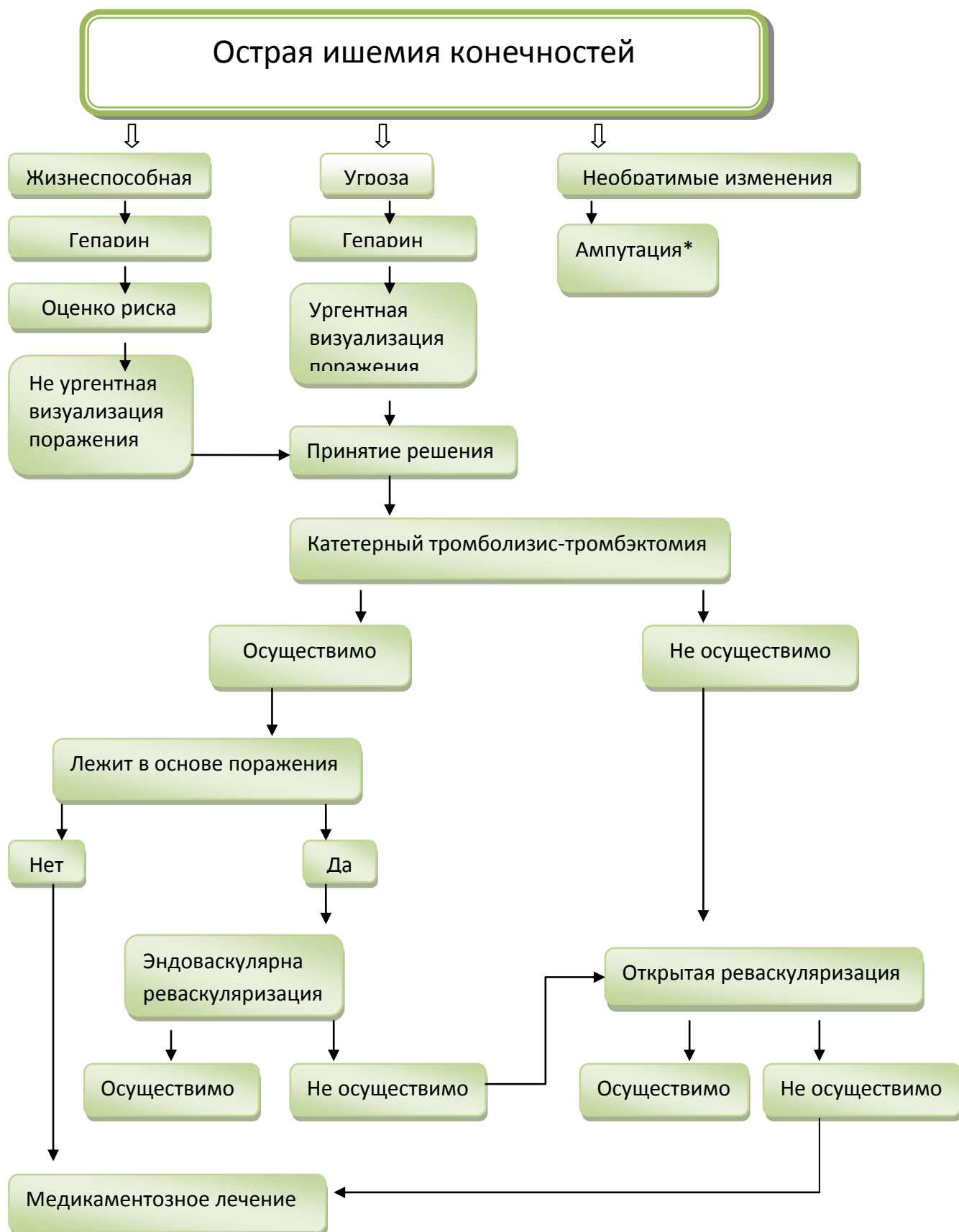
- Иногда сложно провести дифференциацию между тактиками спасением конечности. При возникновении сомнений, проведение хирургической или эндоваскулярной ревазуляризации оправдано даже при выраженной ишемии.

Алгоритм лечения пациентов с перемежающей хромотой



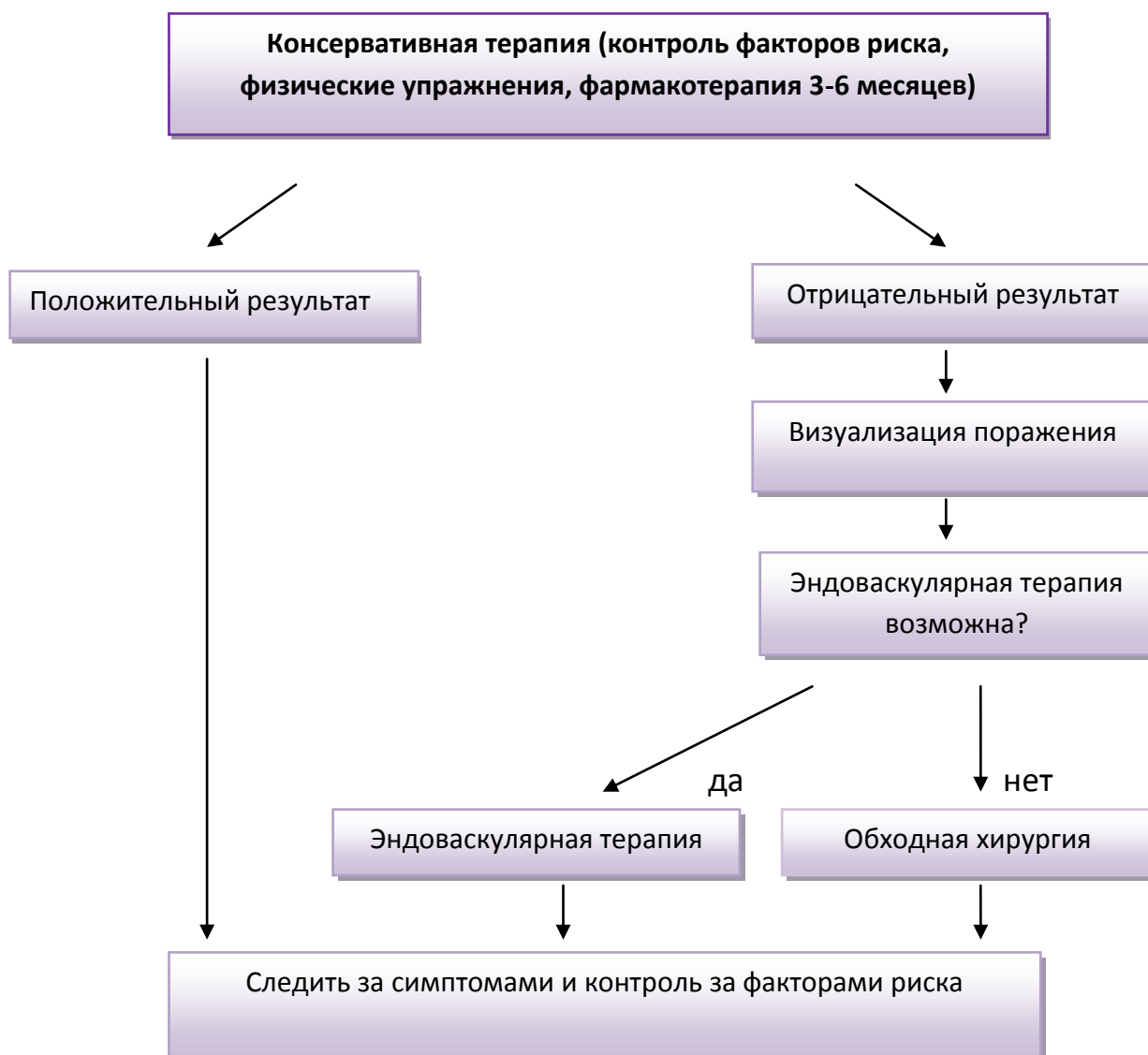

Критическая ишемия конечностей

